



Imagen de portada

Visión anatómica de las lesiones rampa

Anatomical view of ramp lesions

I. Sáenz Navarro

*Departamento de Anatomía Humana. Facultad de Medicina. Campus Clínico. Universidad de Barcelona
Servicio de Cirugía Ortopédica y Traumatología. Fundació Hospital de l'Esperit Sant. Santa Coloma de Gramanet. Barcelona*

Correspondencia:

Dr. Iván Sáenz Navarro

Correo electrónico: ivan.saenz.navarro@gmail.com

Recibido el 1 de marzo de 2025

Aceptado el 2 de julio de 2025

Disponible en Internet: junio de 2025

Visión lateral del compartimento medial de una rodilla derecha. Imagen de una disección anatómica del cuerno posterior del menisco medial, visualizándose la cápsula

posterior y el ligamento capsulomeniscal y su forma de "rampa", en donde se localizan las lesiones denominadas "lesiones rampa".



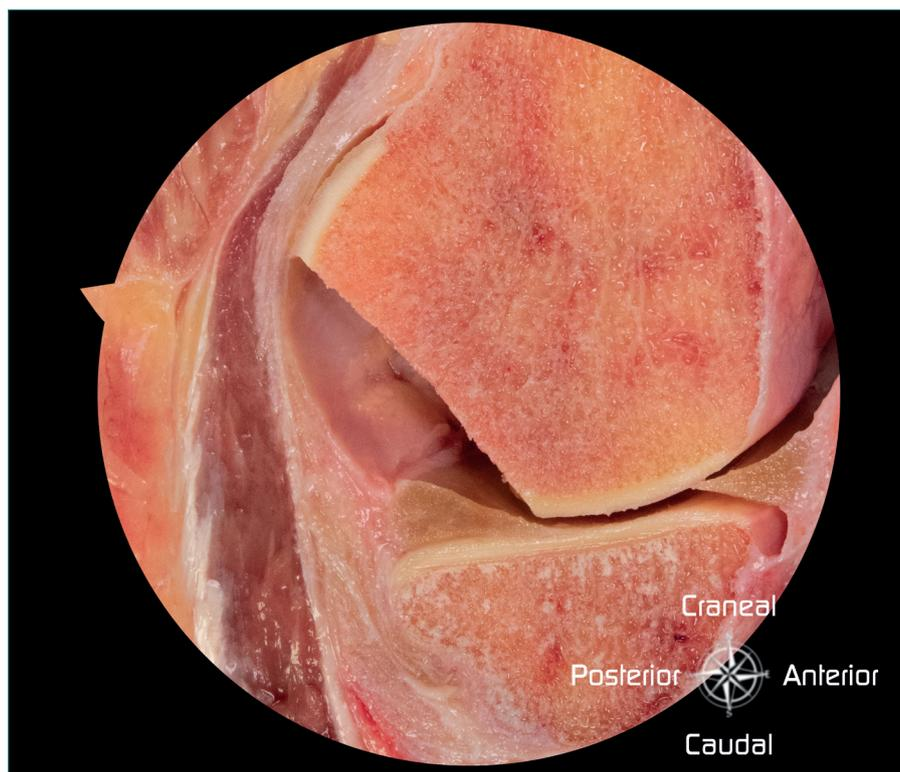

<https://doi.org/10.24129/j.reaca.32183.fs2503005>

© 2025 Fundación Española de Artroscopia. Publicado por Imaidea Interactiva en FONDOSCIENCE® (www.fondoscience.com).
Este es un artículo Open Access bajo la licencia CC BY-NC-ND (www.creativecommons.org/licenses/by-nc-nd/4.0/).