



Imagen de portada

SLAP de tipo 3: desgarro en asa de cubo

Type 3 SLAP: bucket handle tear

K. Rodríguez Bascones

Unidad de Hombro y Codo. ASEPEYO Sant Cugat. Barcelona

Correspondencia:

Dra. Karla Rodríguez Bascones

Correo electrónico: doctorabascones@gmail.com

Recibido el 2 de julio de 2021

Aceptado el 30 de abril de 2022

Disponible en Internet: abril de 2022

Imagen artroscópica de la cavidad glenohumeral de un hombro derecho desde el portal posterior en una paciente intervenida por luxación recidivante de hombro. En la fotografía puede visualizarse una lesión del complejo bi-

cipitolabral del tipo SLAP 3 según la clasificación de Snyder. Este tipo de lesión se caracteriza por un desgarro en forma de asa de cubo del *labrum* superior, manteniéndose el tendón de la porción larga del bíceps indemne.



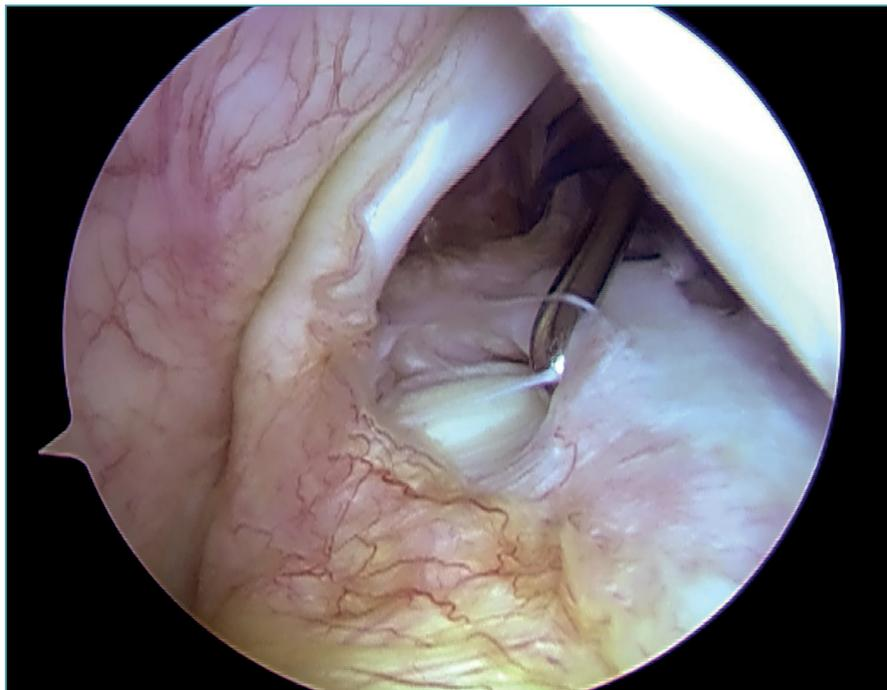

<https://doi.org/10.24129/j.reaca.29276.fs2107023>

© 2022 Fundación Española de Artroscopia. Publicado por Imaidea Interactiva en FONDOSCIENCE® (www.fondoscience.com). Este es un artículo Open Access bajo la licencia CC BY-NC-ND (www.creativecommons.org/licenses/by-nc-nd/4.0/).