



Otras imágenes preseleccionadas para el Premio Pau Golanó

Paz en nuestro mundo

Peace in our world

D. Barastegui Fernández, X. Cuscó Segarra, R. Seijas Vázquez

Instituto Cugat. Hospital Quirónsalud Barcelona. Mutuallidat Catalana de Futbolistas

Correspondencia:

Dr. David Barastegui Fernández

Correo electrónico: dbarastegui@quiron.com

Recibido el 22 de marzo de 2020

Aceptado el 24 de mayo de 2020

Disponible en Internet: junio de 2020

Curiosa imagen de tejido fibroso formando el símbolo de la paz hallado en el fondo del saco cuadricipital en una artroscopia de rodilla de

revisión tras intervención del ligamento cruzado anterior (LCA) con síndrome del cíclope anterior postligamentoplastia del LCA.



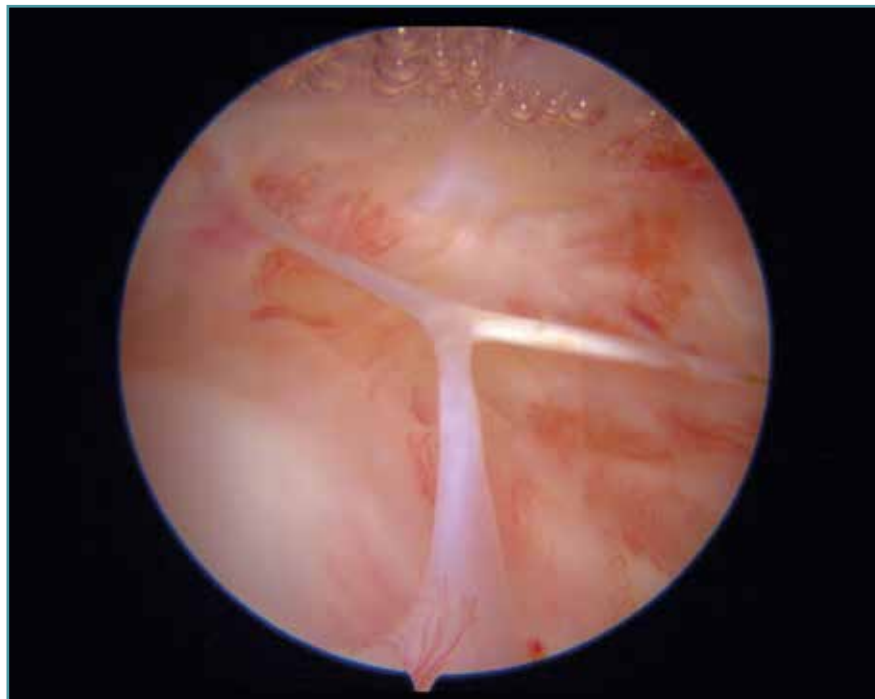

<https://doi.org/10.24129/j.reaca.27268.fs2003020>

© 2020 Fundación Española de Artroscopia. Publicado por Imaidea Interactiva en FONDOSCIENCE® (www.fondoscience.com). Este es un artículo Open Access bajo la licencia CC BY-NC-ND (www.creativecommons.org/licenses/by-nc-nd/4.0/).