



Otras imágenes preseleccionadas para el Premio Pau Golanó

Osteoma osteoide articular de rodilla y su exéresis **Osteoid osteoma in knee joint surface and its treatment**

J. Tejada, J. M. Silberberg, J. R. Prieto, C. Sacramento

Departamento de Cirugía Ortopédica y Traumatología. Clínica Universidad de Navarra. Madrid

Correspondencia:

Dr. Javier Tejada Gallego

Correo electrónico: jtejada@unav.es

Recibido el 23 de febrero de 2018

Aceptado el 6 de marzo de 2018

Disponible en Internet: marzo de 2018

Detalle de la superficie articular del tumor, así como, en segundo plano, el lecho de la biopsia excisional de tipo OATS para su tratamiento.



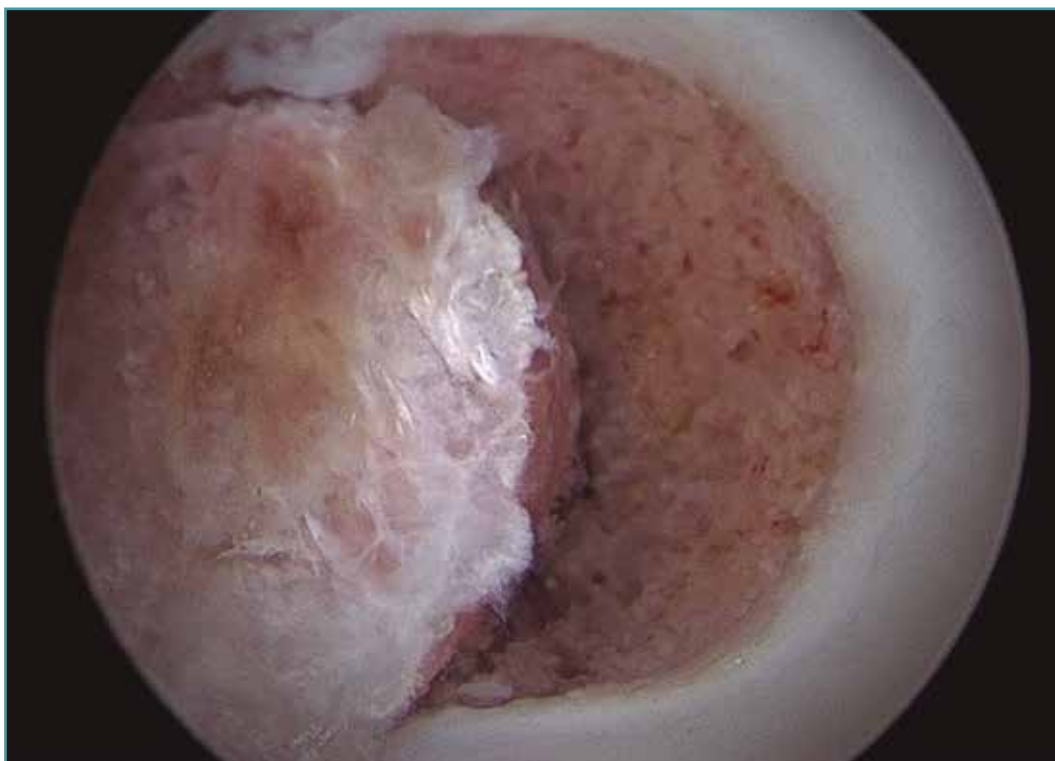

<https://doi.org/10.24129/j.reaca.25161.fs1802013>

© 2018 Fundación Española de Artroscopia. Publicado por Imaidea Interactiva en FONDOSCIENCE® (www.fondoscience.com). Este es un artículo Open Access bajo la licencia CC BY-NC-ND (www.creativecommons.org/licenses/by-nc-nd/4.0/).