



Imagen de portada

Anatomía de los ligamentos talofibular anterior y calcaneofibular

Anatomy of the anterior talofibular and calcaneofibular ligaments

M. Dalmau-Pastor^{1,2}, J. Vega^{1,2,3}

¹ Unidad de Anatomía Humana. Departamento de Patología y Terapéutica Experimental. Facultad de Medicina. Universidad de Barcelona

² GRECMIP soon MIFAS ("Groupe de Recherche et d'Etude en Chirurgie Mini Invasive du Pied" soon "Minimally Invasive Foot and Ankle Society"). Merignac. Francia

³ Unidad de Pie y Tobillo. iMove Tres Torres. Barcelona

Correspondencia:

Dr. Miki Dalmau-Pastor

Correo electrónico: mikeldalmau@ub.edu

Recibido el 10 de febrero de 2019

Aceptado el 21 de febrero de 2020

Disponible en Internet: marzo de 2020

Visión lateral de los ligamentos del tobillo, mostrando los puntos de inserción talar diferenciados para los 2 fascículos del ligamento talofibular anterior, así como las conexiones entre el fascículo inferior del ligamento talofibular anterior y el ligamento calcaneofibular (complejo fibulotalcalcáneo lateral).

1. Ligamento tibiofibular anterior.
2. Fascículo distal del ligamento tibiofibular anterior.
3. Fascículo superior del ligamento talofibular anterior.
4. Fascículo inferior del ligamento talofibular anterior.
5. Conexiones del complejo fibulotalcalcáneo lateral.
6. Ligamento calcaneofibular.
7. Puntos de inserción talar diferenciados para los fascículos del ligamento talofibular anterior.



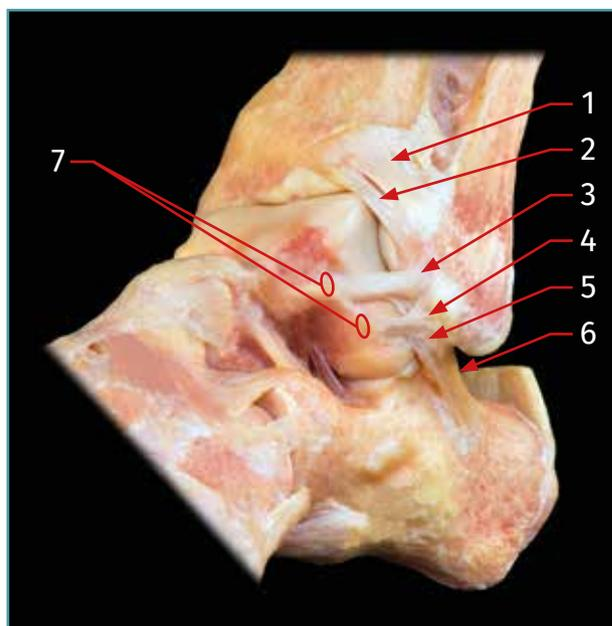

<https://doi.org/10.24129/j.reaca.27167.fs2002010>

© 2020 Fundación Española de Artroscopia. Publicado por Imaidea Interactiva en FONDOSCIENCE® (www.fondoscience.com). Este es un artículo Open Access bajo la licencia CC BY-NC-ND (www.creativecommons.org/licenses/by-nc-nd/4.0/).