



Imagen de portada

Rotura radial cicatrizada de menisco externo Healed radial tear of lateral meniscus

R. Arriaza Loureda, J. Aizpurúa Prada

Instituto Médico Arriaza y Asociados. La Coruña

Correspondencia:

Dr. Rafael Arriaza Loureda

Correo electrónico: arriazarafael@gmail.com

Recibido el 10 de octubre de 2018

Aceptado el 28 de marzo de 2019

Disponible en Internet: abril de 2019

Durante la cirugía para realizar una plastia del ligamento cruzado anterior en un paciente de 19 años, la exploración de la rodilla descubrió

la presencia de una rotura radial cicatrizada del menisco externo, que se comprobó estable a la palpación.



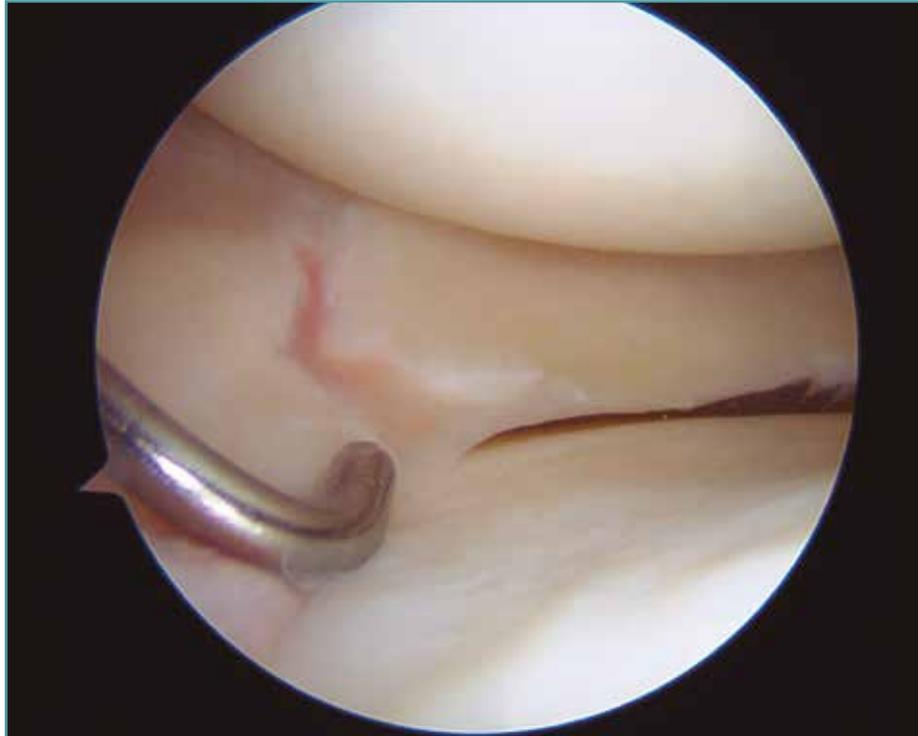

<https://doi.org/10.24129/j.reaca.26165.fs1810040>

© 2019 Fundación Española de Artroscopia. Publicado por Imaidea Interactiva en FONDOSCIENCE® (www.fondoscience.com). Este es un artículo Open Access bajo la licencia CC BY-NC-ND (www.creativecommons.org/licenses/by-nc-nd/4.0/).