



Otras imágenes preseleccionadas para el Premio Pau Golanó

## Tendinitis calcificante de hombro con extensión intraósea

### Calcific tendinopathy of the shoulder with intraosseous extension

I. Miranda<sup>1</sup>, E. Sánchez-Alepuz<sup>1,2</sup>

<sup>1</sup> Servicio de Cirugía Ortopédica y Traumatología. Hospital IMED Valencia. Burjassot, Valencia

<sup>2</sup> Servicio de Cirugía Ortopédica y Traumatología. Unión de Mutuas. Valencia

**Correspondencia:**

Dr. Ignacio Miranda Gómez

Correo electrónico: nachomigo@hotmail.com

Recibido el 23 de marzo de 2018

Aceptado el 12 de abril de 2018

Disponible en Internet: noviembre de 2018

Imagen de artroscopia de hombro en la que se observa la extracción del contenido (estudio anatómopatológico: tejido colágeno denso con calci-

ficaciones y osificación focal) de una expansión intraósea en la tuberosidad mayor del húmero de una tendinitis calcificante del supraespinoso.



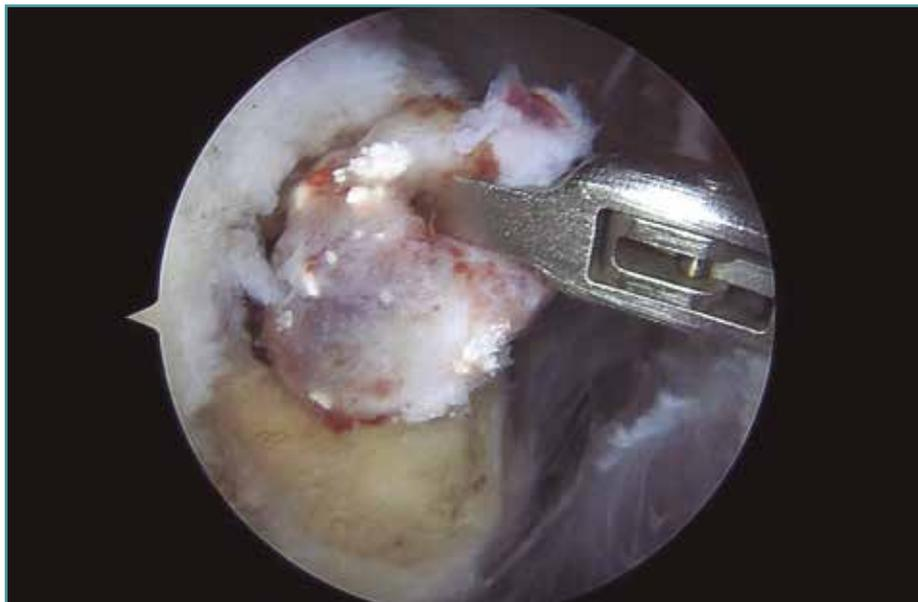

<https://doi.org/10.24129/j.reaca.25364.fs1803019>

© 2018 Fundación Española de Artroscopia. Publicado por Imaidea Interactiva en FONDOSCIENCE® ([www.fondoscience.com](http://www.fondoscience.com)). Este es un artículo Open Access bajo la licencia CC BY-NC-ND ([www.creativecommons.org/licenses/by-nc-nd/4.0/](http://www.creativecommons.org/licenses/by-nc-nd/4.0/)).