



**Imagen de portada**

## Fractura de la eminencia tibial por avulsión del ligamento cruzado anterior

### Anterior cruciate ligament tibial avulsion fracture

N. Alonso<sup>1</sup>, N. Sánchez<sup>2</sup>

<sup>1</sup> Complejo Asistencial de Segovia

<sup>2</sup> Complejo Asistencial de Ávila

**Correspondencia:**

Dra. Noelia Alonso García

Correo electrónico: noelia.alongar@gmail.com

Recibido el 30 de marzo de 2018

Aceptado el 21 de abril de 2018

Disponible en Internet: noviembre de 2018

Fractura-avulsión de la eminencia tibial en varón de 14 años. Imagen obtenida durante la exploración artroscópica inicial. Se observa

fragmento óseo que incluye la inserción del ligamento cruzado anterior (LCA) en las espinas tibiales.



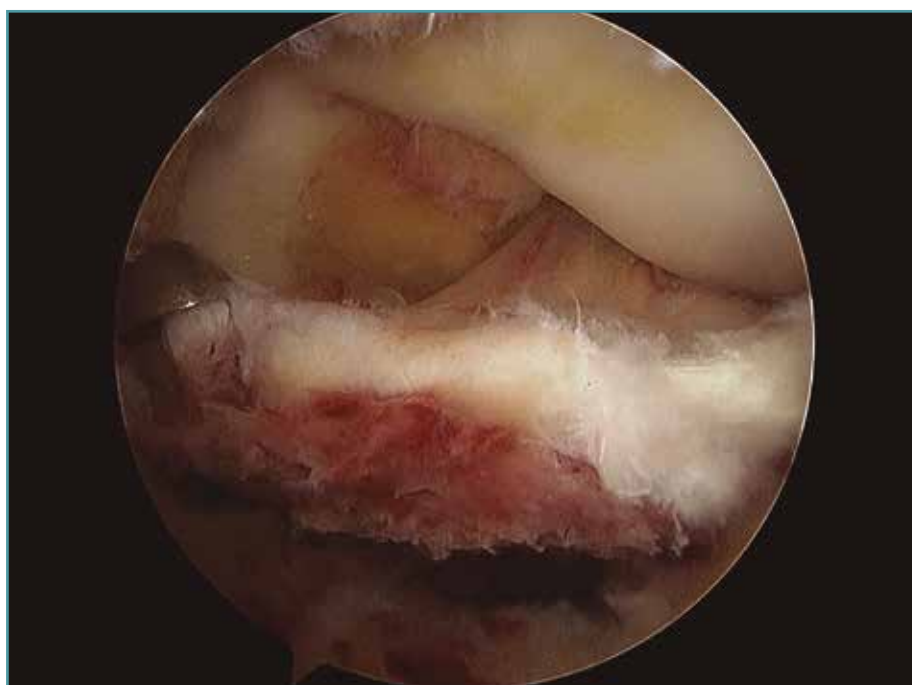

<https://doi.org/10.24129/j.reaca.25364.fs1803021>

© 2018 Fundación Española de Artroscopia. Publicado por Imaidea Interactiva en FONDOSCIENCE® ([www.fondoscience.com](http://www.fondoscience.com)). Este es un artículo Open Access bajo la licencia CC BY-NC-ND ([www.creativecommons.org/licenses/by-nc-nd/4.0/](http://www.creativecommons.org/licenses/by-nc-nd/4.0/)).